



### Pala® cre-active / Charisma® Classic

Desafio restaurador com resinas diretas em pacientes com fissura lábio-palatal

- Jonas de Andrade

Saúde bucal nas melhores mãos.



**KULZER**  
MITSUI CHEMICALS GROUP

## Desafio restaurador com resinas diretas em pacientes com fissura lábio-palatal

### Relato do Caso Clínico:

Paciente do sexo feminino, 25 anos de idade, foi encaminhada pelo ortodontista para restaurar os dentes anteriores superiores.

### Autor:

• Jonas de Andrade

### Fotos do caso:



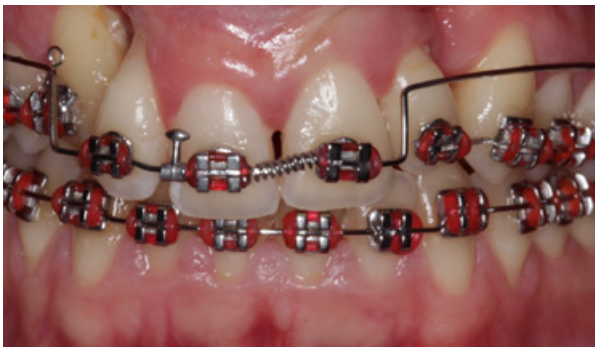

Figura 01 - Paciente do sexo feminino, 25 anos de idade, foi encaminhada pelo ortodontista para restaurar os dentes anteriores superiores.



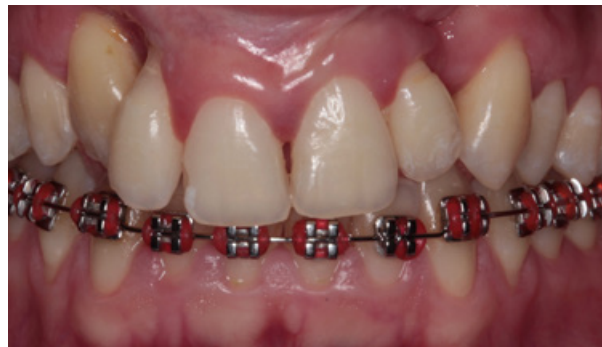

Figura 02 - Após a remoção do aparelho, foi decidido reabilitar os dentes anteriores com resina composta, além de resina rosa e uso de pigmentos.



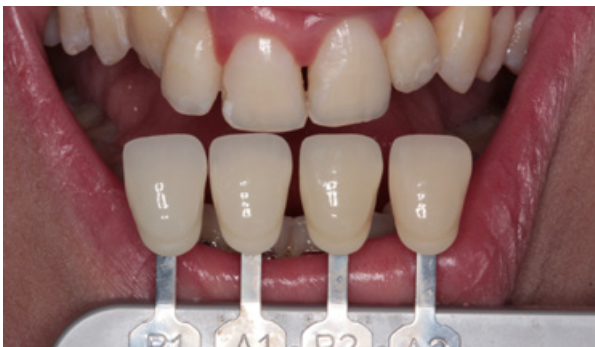

Figura 03 - Seleção de cores com escala Vita Clássica.



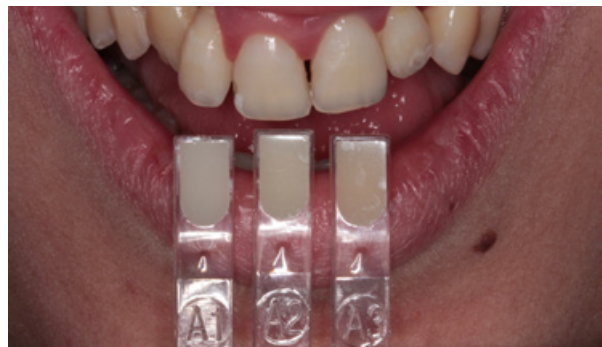

Figura 04 - Seleção de cores com escala Charisma® Classic (Kulzer).

## Desafio restaurador com resinas diretas em pacientes com fissura lábio-palatal

Fotos do caso:



Figura 05 - Para reproduzir a gengiva da paciente, optou-se por utilizar o Sistema Pala® cre-active (Kulzer).



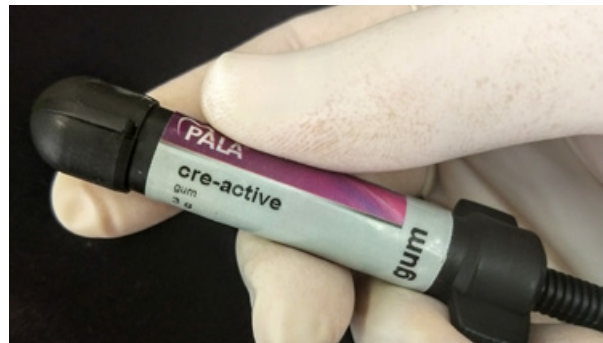

Figura 06 - Foi feita a reconstrução gengival com resina rosa (gum). Após ter definido as margens gengivais, o procedimento restaurador foi executado com menor nível de complexidade. A resina composta utilizada foi Charisma® Classic cor A2. E após o acabamento das restaurações, a região gengival foi caracterizada com uso de pincel fino e corantes Pink, Gum e Red.



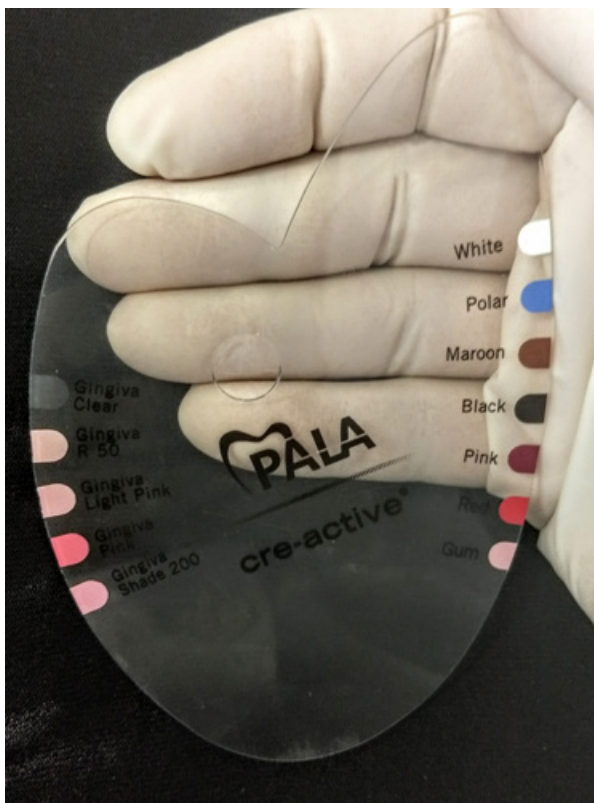

Figura 07 - Escala de cores dos pigmentos e massas da resina Pala® cre-active.



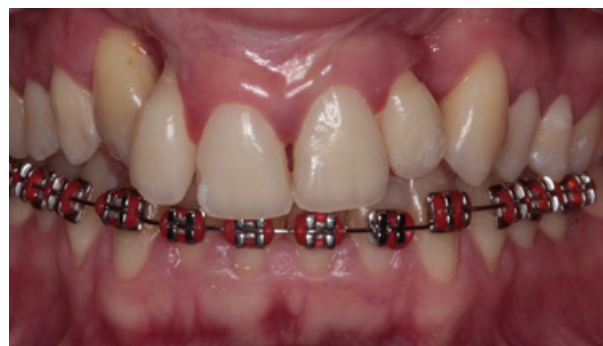

Figura 08 - Comparação do caso clínico: imagem inicial do tratamento



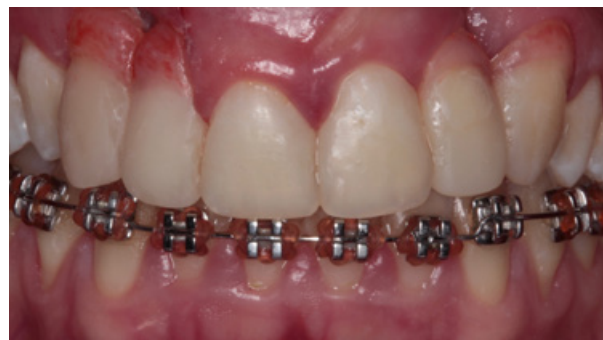

Figura 09 - Comparação do caso clínico: imagem final do tratamento

## Desafio restaurador com resinas diretas em pacientes com fissura lábio-palatal

Fotos do caso:



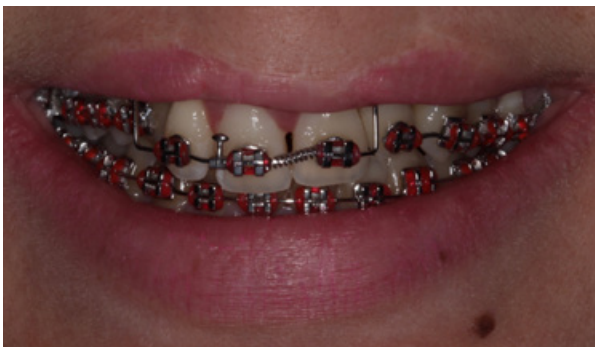

Figura 10 - Sorriso inicial



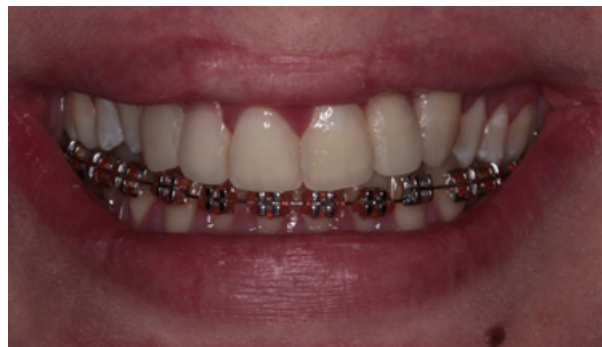

Figura 11 - Sorriso final

